



Reunión del Grupo Español de Dermatología Pediátrica

TENERIFE | 30 y 31 de enero de 2026



Patrocinan:



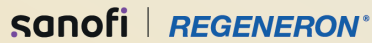

PROGRAMA





30/31 de Enero de 2026
Auditorio Adán Martín
Av. la Constitución, 1
38003 Santa Cruz de Tenerife

ORGANIZACIÓN

Presidenta de la AEDV
Yolanda Gilaberte Calzada
Coordinadora del GEDP
Ángela Hernández Martín
Secretario del GEDP
José Bernabeu Wittel
Organizador local
José Suárez Hernández

MIEMBROS DE HONOR GEDP

Francisco Camacho Martínez
José Luis Díaz Pérez
Eduardo Fonseca Capdevila
Víctor López-Barrantes Trinchat
José María Mascaró Ballester
Antonio Zambrano Zambrano

SECRETARÍA TÉCNICA

Secretaría Congresos AEDV
C/ Ferraz 100, 1º Izq. 28008 Madrid
Persona de contacto: María Rey
E-mail: mrey@congresoaedv.org
Cyex Congress Services

HORARIO SECRETARÍA

Viernes 30 de enero:
De 15:00 a 19:30 h.
Sábado 31 de enero:
De 8:30 a 13:30 h.



CONTACTOS

Inscripciones y alojamiento:
sjuaneda@congresoaedv.org
Comunicaciones:
comunicaciones@congresoaedv.org

COMUNICACIONES LIBRES

- Presentaciones orales

Las presentaciones orales se programarán en espacios de 10 minutos. Los autores dispondrán de 8 minutos para su exposición, seguidos de 2 minutos para el turno de preguntas.

- Pósteres seleccionados para discusión oral

Los autores dispondrán de 3 minutos para su exposición, más 1 minuto para discusión.

- Presentaciones Poster

Cada trabajo estará expuesto en PDF en la APP de la Reunión, durante 3 meses.

AUDIOVISUALES Y ENTREGA DE PRESENTACIONES

Le rogamos que entregue su presentación al menos 1 hora antes del inicio de su sesión en la entrada del Auditorio, donde se llevará a cabo la Reunión.

No podrá hacer uso de su propio ordenador. El tamaño máximo de las presentaciones no debe exceder el tamaño de 1GB. Recomendamos que su presentación en Power Point para PC o MAC o Keynote, la elabore en 16:9.

CERTIFICADOS DE ASISTENCIA, COMUNICACIONES LIBRES Y PONENCIAS

Los certificados se enviarán por e-mail después de la reunión, excepto el de asistencia que lo recibirá durante los días del evento.

PREMIOS

Se entregarán los premios al mejor póster, al mejor póster sin discusión oral y a la mejor comunicación oral por gentileza de los patrocinadores Sanofi - Regeneron y A-Derma/ Avène/Ducray/Pierre Fabre Dermatología.

La resolución de la concesión de estos premios será comunicada durante la sesión Clausura de la Reunión.



<https://reunion-gedp.aedv.es/>



VIERNES, 30 DE ENERO DE 2026

PROGRAMA

15:45 - 16:00 **Presentación 37 Reunión GEDP**

Ángela Hernández Martín, Madrid
José Suárez Hernández, Santa Cruz de Tenerife

16:00 - 17:30 **Primera Sesión Científica**

Moderadores

Ángela Hernández Martín, Madrid
Raúl De Lucas Laguna, Madrid

- 16:00 - 16:10 O -1: **Hemangioendoteloma kaposiforme: serie de 8 casos en un hospital de tercer nivel**
Alejandro Arroyo Córdoba(1), Carmen Campano Jiménez(2), Juan Sebastián Rodríguez Moncada(3), Rubén Muriel Cantarero(1), José Antonio Llamas Carmona(1) y Francisco Javier del Boz González(1) de (1)Servicio Dermatología, (2)Servicio Pediatría y (3) Servicio Anatomía Patológica. Hospital Regional Universitario de Málaga, Málaga - España
- 16:10 - 16:20 O -2: **Síndrome autoinflamatorio NOD2-asociado con brote pustuloso severo: ampliación fenotípica del síndrome de Yao**
Carmen Mochón-Jiménez(1), Irene Suárez Vergne(1), Sara Calleja Antolín(2), Gloria M^a Garnacho Saucedo(1), María José Gálvez Medina(3) y Manuel Galán Gutiérrez(1) de (1)Dermatología, (2)Inmunología y (3)Anatomía Patológica. Hospital Universitario Reina Sofía, Córdoba - España
- 16:20 - 16:30 O -3: **Desprendimiento epidérmico en un lactante simulando una necrólisis epidérmica tóxica: un reto diagnóstico**
Sergi Pujadas Vilà(1), Álvaro Guerra Amor(1), Marcel Zurita García(1), Berta Ferrer Fàbrega(2) y Vicente García-Patos Briones(1) de (1)Servicio de Dermatología y (2)Servicio de Anatomía Patológica. Hospital Universitario Vall d'Hebrón, Barcelona - España
- 16:30 - 16:40 O -4: **Neurofibroma atípico de potencial biológico incierto en niños con neurofibromatosis tipo 1: presentación de dos casos**
Nelly Marlene Román Mendoza(1), Eunatè Martí Carrera(2), Daniel Azorín Cuadrillero(3), Luis Blasco Santana(3), Fernando Martín del Valle(4) y Ángela Hernández Martín(1) de (1)Servicio de Dermatología, (2)Servicio de Cirugía Plástica, (3)Servicio de Anatomía Patológica y (4)Servicio de Neurología. Hospital Infantil Universitario Niño Jesús, Madrid - España
- 16:40 - 16:50 O -5: **Registro de genodermatosis de la AEDV: estudio observacional multicéntrico para la caracterización de las enfermedades genéticas cutáneas en España**
Ángela Hernández Martín(1), José Bernabeu Witte(2), Altea Esteve Martínez(3), Diego Soto García(4), Aniza Giacaman Contreras (5) y Ignacio García Doval(6) de (1)Dermatología. Hospital Infantil Universitario Niño Jesús, Madrid - España, (2)Dermatología. Hospital Universitario Virgen del Rocío, Sevilla - España, (3)Dermatología. Consorcio Hospital General Universitario, Valencia - España, (4)Dermatología. Complejo Hospitalario Universitario de Vigo, Vigo (Pontevedra) - España, (5)Dermatología. Hospital Son Espases, Palma de Mallorca (Illes Balears) - España y (6)Fundación Piel Sana, AEDV. Unidad de Investigación AEDV, Madrid - España
- 16:50 - 17:00 O -6: **Ampollas, oncodistrofia y proteinuria; ¿qué le pasa a CD151?**
José María Villa-González(1), Patricia Andrés Ibarrola(1), Alberto García García(1), Xabier Atxutegi Ayesta(1), Isabel Llano Rivas(2) y María Rosario González-Hermosa(1) de (1)Dermatología y (2)Genética. Hospital Universitario Cruces, Cruces Barakaldo (Bizkaia) - España
- 17:00 - 17:10 O -7: **¿Es la asociación de secukinumab y dupilumab el tratamiento de elección en el síndrome de Netherton?**
Antonio Zamora Ruiz(1), Asunción Vicente Villa(1), Albert Martin Poch(1), Carolina Prat Torres(1) y Eulalia Baselga Torres(1) de (1) Dermatología. Hospital Sant Joan de Déu, Barcelona - España

- 17:10 - 17:20 **O -8: Manchas café con leche; más allá de la neurofibromatosis**
Carlos Membrilla Díaz(1), María Teresa Monserrat García(2), José Bernabeu Wittel(2) y José Juan Pereyra Rodríguez(2) de (1) Dermatología Médico-Quirúrgica, Hospital Universitario Virgen Macarena, Sevilla - España y (2)Dermatología. Hospital Universitario Virgen del Rocío, Sevilla - España
-
- 17:20 - 17:30 **O -9: Entre el gen y la clínica: correlación genotipo-fenotipo en la neurofibromatosis tipo 1 en el Hospital Universitario de Canarias**
Daniel Javier Sánchez Báez(1), Miguel Quetglas Valenzuela(2), Marcella Martkthaler(2), María Arteaga Henríquez(2), Felicitas María Díaz-Flores Estévez(3) y María del Mar Pestana Eliche(2) de (1)Servicio de Dermatología. Hospital Universitario de Canarias. Universidad de La Laguna, San Cristóbal de La Laguna (Santa Cruz de Tenerife) - España, (2)Servicio de Dermatología. Complejo Hospitalario Universitario de Canarias, San Cristóbal de La Laguna (Santa Cruz de Tenerife) - España y (3)Servicio de Genética. Complejo Hospitalario Universitario de Canarias, San Cristóbal de La Laguna (Santa Cruz de Tenerife) - España
- 17:30 - 18:00 **Pausa café**
-
- 18:00 - 19:30 Segunda Sesión Científica**
- Moderadores**
José Manuel Azaña Defez, Albacete
José Suárez Hernández, Santa Cruz de Tenerife
-
- 18:00 - 18:10 **O -10: Xeroderma pigmentoso en Tanzania: características clínicas y secuelas**
José González Rodríguez(1), Michael G. Moshá(2), Natalia Valero Montalvo(3), Sarah E. B. Smith(4), Daudi Mavura(2) y José Suárez Hernández(1) de (1)Servicio de Dermatología. Hospital Universitario Nuestra Señora de Candelaria, Santa Cruz de Tenerife - España, (2)Servicio de Dermatología. Regional Dermatology Training Center. Kilimanjaro Christian Medical Center, Moshi (Kilimanjaro) - Tanzania, (3)Servicio de Dermatología. Hospital Universitario Donostia, Donostia-San Sebastián (Gipuzkoa) - España y (4)Servicio de Dermatología. Mayo Clinic, Arizona - Estados Unidos
-
- 18:10 - 18:20 **O -11: ¿Existe alarma cardiológica en la ictiosis ligada al cromosoma x (STS-STDE)?: Resultados de una cohorte pediátrica que cambian la percepción del riesgo.**
Katia Marivel Henostroza Inga(1), Asunción Vicente Villa(1), Carolina Prat Torres(1), Marta Ivars Lleo(1), Georgia Sarquella Brugada (2) y Eulalia Baselga Torres(1) de (1)Dermatología y (2)Cardiología. Hospital Sant Joan de Déu, Barcelona - España
-
- 18:20 - 18:30 **O -12: Niño con KTR10-nDDE-epidermolítica nacido de un progenitor con nevus epidérmico epidermolítico: evaluación del riesgo de transmisión del mosaico a la línea germinal**
María Elena Gimeno Ribes(1), Carolina Prat Torres(1), Marta Ivars Lleo(1), Daniel Antonio Brualla Palazón(1), Asunción Vicente Villa (1) y Eulalia Baselga Torres(1) de (1)Dermatología. Hospital Sant Joan de Déu, Barcelona - España
-
- 18:30 - 18:40 **O -13: Nueva variante genética en LMNA asociada a fenotipo progeroide: respuesta clínica a ruxolitinib oral en un paciente pediátrico**
Miguel Antonio Lasheras-Pérez(1), Fernando Navarro Blanco(1), Berta López-Montesinos(1), Vicent González Diego(1) y Montserrat Evole Buselli(1) de (1)Hospital Universitari i Politècnic La Fe, Valencia - España
-
- 18:40 - 18:50 **O -14: Amiloidosis cutánea primaria localizada familiar: mutación del gen del receptor de oncostatina M como causa de prurito hereditario persistente**
Pau Forte-Genescà(1), Álvaro March Rodríguez(1), Luis Santamaria-Babi(2), Helena Escolà Rodríguez(1), Fernando Gallardo Hernández(1) y Ramón M. Pujol Vallverdú(1) de (1)Servicio de Dermatología. Hospital del Mar, Barcelona - España y (2) Departamento de Inmunología. Universitat de Barcelona, Barcelona - España



- 18:50 - 19:00 **O -15: Trastorno de diferenciación epidérmica por alteraciones en el metabolismo lipídico: el susurro sistémico a la piel**
Ana Isabel Sánchez Moya(1), María Cotarelo Hernández(1), Valentina Nelmar Ortiz Cabrera(2), Elvira Cañedo Villarroja(3), Isabel Colmenero(4) y Ángela Martín Hernández(5) de (1)Dermatología y Venereología. Hospital Universitario de Toledo, Toledo - España, (2)Genética. Hospital Infantil Universitario Niño Jesús, Madrid - España, (3)Departamento Digestivo Infantil. Hospital Infantil Universitario Niño Jesús, Madrid - España, (4)Departamento de Anatomía Patológica. Hospital Infantil Universitario Niño Jesús, Madrid - España y (5)Dermatología y Venereología. Hospital Infantil Universitario Niño Jesús, Madrid - España
-
- 19:00 - 19:10 **O -16: Una niña con lesiones hipopigmentadas blaschkoides y anomalías esqueléticas**
Andrea Fuentes Bellas(1), Belén Rodríguez Sánchez(1), Verónica Parra Blanco(2), Julia Suárez González(3), Javier Narbona Cárceles(4) y Minia Campos Domínguez(1) de (1)Dermatología, (2)Anatomía Patológica, (3)Unidad de Genómica y (4)Cirugía Ortopédica y Traumatología. Hospital General Universitario Gregorio Marañón, Madrid - España
-
- 19:10 - 19:20 **O -17: Distrofia ungueal en Braquidactilia tipo B1**
Enric Piqué Duran(1), Irene Naya-Morales(1), Luis Felipe Godoy-Villalón(1) y Gabriel Suárez Mahugo(1) de (1)Dermatología. Hospital Dr. José Molina Orosa, Arrecife (Las Palmas) - España
-
- 19:20 - 19:30 **O -18: Enfermedad de Darier y vía mTOR: indicios de una diana terapéutica emergente**
Diego Soto García(1), Christian Sánchez Espinel(2), Catherine Tomé Espiñeira(1), Paula Dávila Seijo(1), África González Fernández (2) y Ignacio García Doval(1) de (1)Servicio de Dermatología. Hospital do Meixoeiro, Vigo (Pontevedra) - España y (2)Grupo de Inmunología. CINBIO, Universidad de Vigo, Vigo (Pontevedra) - España
-
- 19:30 - 20:15 **Asamblea Anual Administrativa del GEDP (sólo miembros GEDP)**
-
- 21:30 **Cena (sólo miembros GEDP)**
Real Casino de Tenerife



SÁBADO, 31 DE ENERO DE 2026

PROGRAMA

09:00 - 10:30 Tercera Sesión Científica

Moderadores

Eulalia Baselga Torres, Barcelona

Ana Martín-Santiago, Palma de Mallorca

-
- 09:00 - 09:10 O -19: **Síndrome de Gorlin en edad pediátrica: heterogeneidad clínica y retraso diagnóstico**
Elsa Benítez García(1), Eduardo de la Rosa Fernández(1), José González Rodríguez(1), Diego García Silvera(1), Borja León Vargas(1) y José Suárez Hernández(1) de (1)Servicio de Dermatología. Hospital Universitario Nuestra Señora de Candelaria, Santa Cruz de Tenerife - España
-
- 09:10 - 09:20 O -20: **Upadacitinib y epidermolísis bullosa: serie de casos**
Rafael Escudero Tornero(1), Rocío Maseda Pedrero(1), Marta Feito Rodríguez(1) y Raúl de Lucas Laguna(1) de (1)Servicio de Dermatología. Hospital Universitario La Paz, Madrid - España
-
- 09:20 - 09:30 O -21: **Tuberculosis cutánea pediátrica: presentación simultánea de chancro tuberculoso y liquen escrofuloso en un lactante**
Alonso García Núñez(1), Rocío Bueno Molina(1), Nicolás Valerdez Menéndez(2), María Dolores Falcón Neyra(3), José Bernabeu Wittel(4) y José Juan Pereyra Rodríguez(1) de (1)UGC de Dermatología, (2)UGC de Anatomía Patológica, (3)Sección de Infectología Pediátrica, UGC de Pediatría y Áreas Específicas y (4)Sección de Dermatología Pediátrica, UGC de Dermatología. Hospital Universitario Virgen del Rocío, Sevilla - España
-
- 09:30 - 09:40 O -22: **Perfil microbiológico y de resistencias de los aislamientos de staphylococcus aureus en los servicios de dermatología de la Comunidad Valenciana**
Ángel González García(1), Elena Pérez Zafrilla(1), José Luis Ramos Martí(2), Fernando Millán Parrilla (3), Victoria Domínguez Márquez(4), Tania Días Corpas(5), Rosa González Pellicer(6), Alicia Tormos Esteve(7), Alicia Tormos Esteve(7), José María Martín Hernández (7), Sofía Cano López(8), Laura Berbegal de Gracia (9), Juan Carlos Rodríguez Díaz(10), Carmen Ortega Monzó(11), Olalla Martínez Macías(12), Montserrat Évole Buselli(13), Violeta Zaragoza Ninet(1), Esther Díez Recio(1) y Altea Esteve Martínez(1) de (1)Servicio de Dermatología. Consorcio Hospital General Universitario, Valencia - España, (2)Servicio de Microbiología. Consorcio Hospital General Universitario, Valencia - España, (3)Servicio de Dermatología, Hospital Arnau de Vilanova, Valencia - España, (4)Servicio de Microbiología, Hospital Arnau de Vilanova, Valencia - España, (5)Servicio de Dermatología, Hospital Universitario Doctor Peset de Valencia, Valencia - España, (6)Servicio de Microbiología, Hospital Universitario Doctor Peset de Valencia, Valencia - España, (7)Servicio de Dermatología, Hospital Clínico Universitario de Valencia, Valencia - España, (8)Servicio de Microbiología, Hospital Clínico Universitario de Valencia, Valencia - España, (9)Servicio de Dermatología, Hospital General Universitario Doctor Balmís de Alicante, Alicante - España, (10)Servicio de Microbiología, Hospital General Universitario Doctor Balmís de Alicante, Alicante - España, (11)Servicio de Dermatología, Hospital Universitario de la Ribera, Valencia - España, (12) Servicio de Microbiología, Hospital Universitario de la Ribera, Valencia - España, (13)Servicio de Dermatología, Hospital Universitario y Politécnico La Fe, Valencia - España
-
- 09:40 - 09:50 O -23: **Espectro clínico de los trastornos linfoproliferativos cutáneos en pediatría: experiencia de un centro terciario**
Felipe Peirano(1), Helena Iznardo(1), Montserrat Torrent(2), Anna Mozos(3), Elena Carmona-Rocha(1) y Esther Roé(1) de (1) Servicio de Dermatología, (2)Servicio de Hematología y (3)Servicio de Anatomía Patológica. Hospital de la Santa Creu i Sant Pau, Barcelona - España
-
- 09:50 - 10:00 O -24: **Lesiones pustulosas en el polo cefálico como primera manifestación de una inmunodeficiencia primaria**
Guillermo Pérez Limousin(1), Eugeni Prat Colilles(1), Ariadna Quer Pi-Sunyer(2), Adrià Plana Pla(1) y Isabel Bielsa Marsol(1) de (1) Servei de Dermatologia. Hospital Universitari Germans Trias i Pujol, Universitat Autònoma de Barcelona, Badalona (Barcelona) - España y (2)Servei d'Anatomia Patològica. Hospital Universitari Germans Trias i Pujol, Universitat Autònoma de Barcelona, Badalona (Barcelona) - España



10:00 - 10:10 O -25: **Una reacción anómala al sudor**
Antonio Torreló(1), Ruth Alperovich(2), Anthony Mancini(3), Daniela Montanari(4), Joan Guitart(5) y Isabel Colmenero(6) de (1) Dermatología. Hospital Infantil Universitario Niño Jesús, Madrid - España, (2)Dermatología. Hospital Infantil Niño Jesús, Tucumán (Tucuman) - Argentina, (3)Dermatology. Northwestern University Feinberg School of Medicine, Chicago (Illinois) - Estados Unidos, (4)Genética. Hospital Infantil Niño Jesús, Tucumán (Tucuman) - Argentina, (5)Patología. Northwestern University Feinberg School of Medicine, Chicago (Illinois) - Estados Unidos y (6)Patología. Hospital Infantil Universitario Niño Jesús, Madrid - España

10:10 - 10:20 O -26: **Hiperhidrosis focal primaria en menores de 18 años: experiencia de un hospital terciario pediátrico**
Lucero Noguera-Morel(1), María Teresa Dossi(1), Antonio Torreló Fernández(1), Przemyslaw Maruszewski(2) y Ángela Hernández Martín(1) de (1)Dermatología y (2)Cirugía Pediátrica. Hospital Infantil Universitario Niño Jesús, Madrid - España

10:20 - 10:30 O -27: **La piel como ventana al déficit: serie de casos de escorbuto en pacientes pediátricos**
María Nazaret Olmos García(1), Laura Moreno Hernández(1), Ricardo Román Cheuque(2), Aniza Giacaman(1), Isabel Atienza Esteban(3) y Ana Martín-Santiago(1) de (1)Dermatología. Hospital Universitari Son Espases, Palma de Mallorca (Illes Balears) - España, (2)Dermatología. Hospital Universitario Puerta del Mar, Cádiz - España y (3)Pediatria. Hospital Universitari Son Espases, Palma de Mallorca (Illes Balears) - España

10:30 - 11:30 Cuarta Sesión Científica

Moderadores

Antonio Torreló Fernández, Madrid

Bibiana Pérez García, Madrid

CONFERENCIA: **Advances in diagnosing and treating genetic skin diseases**

Prof. John McGrath, MD FRCP FMedSci
Mary Dunhill Chair of Cutaneous Medicine
King's College London UK

11:30 - 12:00 **Pausa café**

12:00 - 12:40 Quinta Sesión Científica (Parte I): Discusión de pósteres

Moderadores

Asunción Vicente Villa, Barcelona

María Arteaga Henríquez, Santa Cruz de Tenerife

12:00 - 12:04 P -1: **Variabilidad fenotípica en pacientes pediátricos con mutaciones en PIK3CA: estudio observacional retrospectivo**
Fernando Navarro Blanco(1), Miguel Antonio Lasheras Pérez(1), Sarai Palanca Suela(2) y Montserrat Évole Buselli(1) de (1)Servicio de Dermatología y (2)Unidad de Biología Molecular. Hospital Universitari i Politècnic La Fe, Valencia - España

12:04 - 12:08 P -2: **Dermatitis alérgica de contacto infantil por vendajes funcionales: el derecho a ser parcheado**
Andrea San José Rodríguez(1), Gabriel Rodríguez Vega(1), Elia Lizeth Díaz Torres(1), Leopoldo Borrego Hernando(1), Diana Irene Islas Norris(1) y Laura Rodríguez Lago(1) de (1)Servicio de Dermatología. Complejo Hospitalario Universitario Insular Materno-Infantil, Las Palmas de Gran Canaria (Las Palmas) - España

12:08 - 12:12 P -3: **Experiencia en el tratamiento de la dermatitis atópica moderada-severa con fármacos biológicos e inhibidores JAK en un hospital terciario de la Comunidad Valenciana**
Iván Blay Simón(1), Tania Díaz Corpas(1), Pilar Villodre Lozano(1), Cristina Sabater González(1), Miguel Pozuelo Montero(1) y Almudena Mateu Puchades(1) de (1)Servicio de Dermatología. Hospital Universitario Dr. Peset, Valencia - España

- 12:12 - 12:16 **P-4: Cutis tricolor parvimaclata asociado a cromosoma 15 en anillo: a propósito de un caso**
Rocío Bueno Molina(1), María Teresa Monserrat García(1), José Bernabeu Wittel(1), Alonso García Núñez(1) y José Juan Rodríguez Pereyra(1) de (1)Dermatología. Hospital Universitario Virgen del Rocío, Sevilla - España
-
- 12:16 - 12:20 **P-5: Tralokinumab en la dermatitis asociada al síndrome Hiper-IgE por mutación de STAT-3 en un paciente pediátrico tras intolerancia a dupilumab: primera experiencia clínica**
José María Camino Salvador(1), Isabel Zapata Martínez(2), Javier Torres Marcos(2), Alicia Martínez Fernández(2), Aránzazu Vergara Sánchez(2) y Esther de Eusebio Murillo(2) de (1)Departamento de Dermatología, Hospital Universitario Puerta de Hierro, Madrid - España y (2)Servicio de Dermatología. Hospital Universitario de Guadalajara, Guadalajara - España
-
- 12:20 - 12:24 **P-6: Lesiones orales en el neonato ¿una emergencia?**
Mario Puerta Peña(1), Emilia García Rivera(1), Alfonso Gotor Rivera(2), Elena Porres López(1), Fátima Tous Romero(1) y Sara Isabel Palencia Pérez(1) de (1)Hospital Universitario 12 de Octubre, Madrid - España
-
- 12:24 - 12:28 **P-7: Una entidad atípica y agresiva de diagnóstico incierto**
Alfonso Gotor Rivera(1), Emilia García Rivera(1), Eva Chamorro Jiménez(1), Alba Calleja Algarra(1), José Luis Rodríguez Peralto(2) y Sara Isabel Palencia Pérez(1) de (1)Dermatología y (2)Anatomía Patológica. Hospital Universitario 12 de Octubre, Madrid - España
-
- 12:28 - 12:32 **P-8: A propósito de un caso: eficacia y efectos adversos de mepolizumab en el tratamiento del DRESS**
Miguel Quetglas Valenzuela(1), Daniel Javier Sánchez Báez(1), Asier Viciano Tarife(1), Carmen Miguélez Hernández(1), Daniel Ramos Rodríguez(1) y María del Mar Pestana Eliche(1) de (1)Servicio de Dermatología. Hospital Universitario de Canarias, San Cristóbal de La Laguna (Santa Cruz de Tenerife) - España
-
- 12:32 - 12:36 **P-9: Hiper e hipopigmentación progresiva familiar: descripción de una nueva mutación en KITLG**
Rebeca Alcalá García(1), Daniel Martín Torregrosa(1), Paula Molés Poveda(1) y María Rodríguez Ramos(2) de (1)Dermatología y (2)Pediatria. Hospital de Sagunto, Sagunto (Valencia) - España

12:40 - 13:20 Quinta Sesión Científica (Parte II): Discusión de pósteres

Moderadores

José Bernabeu Wittel, Sevilla

Daniel Ramos Rodríguez, Santa Cruz de Tenerife

- 12:40 - 12:44 **P-10: Escala IHRes como herramienta de cribado para hemangiomas infantiles de alto riesgo. Estudio descriptivo transversal y prospectivo en la Gerencia de Atención Integrada de Albacete**
María Encarnación Alfaro Martínez(1), Paula Sánchez Martínez(2), Alicia Bascañana Mendoza(1), María Luisa Martínez Martínez(1), José Manuel Azaña Defez(1) y María Encarnación Gómez Sánchez(1) de (1)Servicio de Dermatología y (2)Facultad de Medicina de Castilla la Mancha. Complejo Hospitalario Universitario de Albacete, Albacete - España
-
- 12:44 - 12:48 **P-11: Diagnóstico de EPHB4-opatía a raíz de un quilotórax congénito: expresión clínica heterogénea en una misma familia**
Laura Moreno Hernández(1), Cristina Montalvo Avalos(2), Elena García Macías(3), Laura Merayo Fernández(4), Aniza Giacaman Contreras(1) y Ana Martín Santiago(1) de (1)Servicio de Dermatología. Hospital Universitari Son Espases, Palma de Mallorca (Illes Balears) - España, (2)Servicio de Cirugía Pediátrica. Hospital Universitari Son Espases, Palma de Mallorca (Illes Balears) - España, (3)Servicio de Pediatría. Hospital Universitari Son Espases, Palma de Mallorca (Illes Balears) - España y (4)Servicio de Pediatría. Hospital Universitario Vall d'Hebrón, Barcelona - España



- 12:48 - 12:52 **P -12: Autoinflamación episódica en un lactante con variantes heterocigotas en OTULIN: un fenotipo cutáneo temprano con respuesta completa a inhibición de TNF**
Marta Cebolla Verdugo(1), José Molina Espinosa(1), Ricardo Ruiz Villaverde(1) y Israel Pérez López(1) de (1)Dermatología. Hospital Clínico Universitario San Cecilio, Granada - España
-
- 12:52 - 12:56 **P -13: Tratamiento de interferonopatías tipo I con anifrolumab: reporte de dos casos de síndrome SAVI y dermatomiositis juvenil**
Ruth Cova Martín(1), Silvia Haueis(2), Isabel Colmenero Blanco(3), Antonio Torrelo Fernández(4) y Lucero Noguera Morel(4) de (1)Dermatología. Hospital Universitario Ramón y Cajal, Madrid - España, (2)Dermatología. DERMAarau, Aargau - Suiza, (3)Anatomía Patológica. Hospital Infantil Universitario Niño Jesús, Madrid - España y (4)Dermatología. Hospital Infantil Universitario Niño Jesús, Madrid - España
-
- 12:56 - 13:00 **P -14: Mutación homocigota en el receptor del factor de crecimiento epidérmico: perfilando el fenotipo**
Patricia Bodas Gallego(1), Héctor Perandones González(1), María Criado Otero(1), Sara Mateos Navarro(1), Alberto José González Álvarez(1) y Elia Samaniego González(1) de (1)Servicio de Dermatología. Complejo Asistencial Universitario de León, León - España
-
- 13:00 - 13:04 **P -15: Uso off label de dupilumab en dermatología pediátrica: serie de 4 casos clínicos**
Laura Padilla España(1), José Francisco Millán Cayetano(1), Alicia Jiménez Antón(1), Laura Membrillo Ruíz(1), David Jiménez Gallo(1) y Mario Linares Barrios(1) de (1)Dermatología. Hospital Universitario Puerta del Mar, Cádiz - España
-
- 13:04 - 13:08 **P -16: Manifestaciones dermatológicas en trastornos lisosomales: una clave diagnóstica inadvertida**
Elena Porres López(1), Emilia García Rivera(1), Alfonso Gotor Rivera(1), Mario Puerta Peña(1), Virginia Velasco Tamariz(1) y Sara Isabel Palencia Pérez(1) de (1)Dermatología. Hospital Universitario 12 de Octubre, Madrid - España

13:08 - 13:25 **Entrega de premios y Clausura 37 Reunión GEDP**

PÓSTERES SIN DISCUSIÓN ORAL

Alteraciones del pelo o las uñas

P-17: ¿Hasta cuándo esperar en alopecia areata pediátrica?

Virginia Velasco Tamariz(1), Mario Puerta Peña(1), Rosa María Ceballos Rodríguez(1), Fátima Tous Romero(1), Alfonso Gotor Rivera(1) y Sara Isabel Palencia Pérez(1) de (1)Dermatología. Hospital Universitario 12 de Octubre, Madrid - España

P-18: Ritlecitinib en la alopecia areata de inicio infantil y larga evolución: experiencia en adolescentes y adultos jóvenes

Marta Menéndez Sánchez(1), Sara de Benito Mendieta(1), Alejandra Méndez Valdés(1), Lucía Martínez Rozas(1), Elena Naz Villalba(1) y José Luis López Estebaranz(1) de (1)Dermatología. Hospital Fundación de Alcorcón, Alcorcón (Madrid) - España

P-19: Baricitinib en la alopecia areata pediátrica: experiencia clínica 'real-world' en una cohorte monocéntrica

Cristiana Borselli(1), Lucero Noguera Morel(1), Ángela Hernández Martín(1) y Antonio Torrelo(1) de (1)Dermatología. Hospital Infantil Universitario Niño Jesús, Madrid - España

P-20: Alopecia areata universal en un paciente con síndrome DDVIBA (developmental delay with variable intellectual impairment and behavioral abnormalities) por variante en TCF20: posible ampliación del espectro fenotípico

José Fuentes Ros(1), María Cecilia Iborra García-Trevijano(1), Marta Cortés Pérez(1), Vicente Márquez Garrido(1), Pablo Díaz Calvillo(1) y Mercedes Pico Valimaña(1) de (1)Dermatología. Hospital Universitario Puerto Real, Puerto Real (Cádiz) - España

P-21: Alopecia areata con afectación principal de pestañas

Begoña Echeverría García(1), Cristina Mille Casero(1), Sara Pérez Silguero(1), Sara Pilar Herrero(1), Laura Fernández de la Fuente(1) y Almudena Hernández Núñez(1) de (1)Dermatología. Hospital Universitario de Fuenlabrada, Fuenlabrada (Madrid) - España

P-22: Alopecia y lupus en edad pediátrica: un reto terapéutico con nuevas dianas en el horizonte

Ana Rodríguez-Villa Lario(1), Paola Merlo Gómez(1), Alicia Urbano Bueno(1), Laura Martínez Alcalde(1), Elena Lucía Pinto Pulido(1) y Isabel Polo Rodríguez(1) de (1)Dermatología. Hospital Universitario Príncipe de Asturias, Alcalá de Henares (Madrid) - España

P-23: Alopecia como pista diagnóstica

Asier Viciano Tarife(1), Miguel Quetglas Valenzuela(1), Daniel Javier Sánchez Báez(1), Carmen Miguélez Sánchez(1), Marcella Markthaler(1) y María del Mar Pestana Eliche(1) de (1)Dermatología. Hospital Universitario de Canarias, San Cristóbal de La Laguna (Santa Cruz de Tenerife) - España

Anomalías vasculares

P-24: Hemangioma abortivo o mínimamente proliferativo: a propósito de un caso clínico

Lucía García Almazán(1), Marina Torrent García(1), Alejandro Javier Castillo Botero(1), José Manuel Sánchez Sánchez(1), Francisco Blasco Torres(1) y Celia Campoy Carreño(1) de (1)Dermatología. C.H. Universitario Santa María del Rosell - Santa Lucía, Cartagena (Murcia) - España

P-25: Malformaciones capilares múltiples y sobrecrecimiento segmentario en un lactante: espectro de anomalías vasculares asociado a PIK3CA

Fátima Tous Romero(1), Paula Hernández Madrid(1), Alba Calleja Algarra(1), Virginia Velasco Tamariz(1), Mario Puerta Peña(1) y Sara Isabel Palencia Pérez(1) de (1)Hospital Universitario 12 de Octubre, Madrid - España



P -26: Tratamiento con sirolimus en anomalías vasculares en edad pediátrica

Noelia Jara Rico(1), Joaquín Carrasco Muñoz(2), José Carrasco Muñoz(1), José Bañuls Roca(1), Regina Loreto Ramón Sapena(1) y Laura Berbegal de Gracia(1) de (1)Departamento de Dermatología, Hospital General Universitario Dr. Balmis. ISABIAL, Alicante - España y (2)Dermatología. Universidad Miguel Hernández, Alicante - España

P -27: Hemangioma infantil glabellar: un gran simulador

Alba Bergaz Alonso(1), Raquel Horcajo Ortega(1), Luis Ángel Zamarro Díaz(1), Luis Jiménez Briones(1), Daniel de Ramón-Rueda(1) y Minia Campos Domínguez(1) de (1)Departamento de Dermatología, Hospital General Universitario Gregorio Marañón, Madrid - España

P -28: Síndrome malformación capilar-malformación arteriovenosa asociado a mutación en EPHB4: reporte de un nuevo caso

Brais Chao Maseda(1), María López-Pardo Rico(2), Carmen Cánovas Seva(1), Cecilia Tejero García(1), Ana Batalla Cebey(1) y Noelia Moreiras Arias(1) de (1)Servicio de Dermatología. Complejo Hospitalario Universitario de Santiago de Compostela, Santiago de Compostela (A Coruña) - España y (2)Servicio de Dermatología. Hospital Universitario Lucus Augusti, Lugo - España

P -29: Cuando las telangiectasias mucosas no son telangiectasia hemorrágica hereditaria: el síndrome malformación capilar-malformación arteriovenosa en el diagnóstico diferencial. Caso de dos hermanas

Marina Torrent García(1), Lucía García Almazán(1), Alejandro Javier Castillo Botero(1), José Manuel Sánchez Sánchez(1), Celia Campoy Carreño(1) y Ángel López Ávila(1) de (1)Servicio Dermatología y Venereología. Hospital Universitario Santa María del Rosell, Cartagena (Murcia) - España

P -30: Síndrome malformación capilar-malformación arteriovenosa: caracterización clínica y molecular de una serie de casos

María Castillo Landete(1), Julia Román Gómez(1), Diego López Martínez(1), Teresa Martínez Menchón(1), María Inmaculada de la Hera Matute(2) y Ana Teresa Serrano Antón(3) de (1)Servicio de Dermatología. Hospital Clínico Universitario Virgen de la Arrixaca, Murcia - España, (2)Servicio de Dermatología. C.H. Universitario Santa María del Rosell - Santa Lucía, Cartagena (Murcia) - España y (3)Sección de Genética Médica, Servicio de Pediatría. Hospital Clínico Universitario Virgen de la Arrixaca, Murcia - España

P -31: Angioma en penacho adquirido: presentación de un caso con imagen termográfica

María José Carrera Hernández(1), Francisco Javier del Boz González(2), José Antonio Llamas Carmona(2), Juan Sebastián Rodríguez Moncada(3), Marina Romero Bravo(2) y Alejandro Arroyo Córdoba(2) de (1)Servicio de Dermatología. Hospital Universitario de Toledo, Toledo - España, (2)Servicio de Dermatología. Hospital Regional Universitario de Málaga, Málaga - España y (3)Servicio de Anatomía Patológica. Hospital Regional Universitario de Málaga, Málaga - España

P -32: Hemangioma abortivo con crecimiento postnatal

Olga González Angulo(1), Pilar Gutiérrez Hernández(2), María Colmenero Sendra(3), Juan Bosco Repiso Jiménez(3) y Isabel Colmenero Blanco(4) de (1)Dermatología. Hospital Costa del Sol, Marbella (Málaga) - España, (2)Anatomía Patológica. Hospital Universitario Costa del Sol, Marbella (Málaga) - España, (3)Dermatología. Hospital Universitario Costa del Sol, Marbella (Málaga) - España y (4)Anatomía Patológica. Hospital Infantil Universitario Niño Jesús, Madrid - España

Enfermedades inflamatorias

P -33: Livedo racemosa infantil como clave diagnóstica de una vasculitis por deficiencia de ADA2 (DADA2): presentación de un caso

Ana Barquín Ruiz(1), Jon Ignacio Uriarte Terán(1), Alina Boteanu(2), Marta María Serrano Warleta(2), Emilio Berna Rico(1) y Bibiana Pérez García(1) de (1)Dermatología y (2)Reumatología. Hospital Universitario Ramón y Cajal, Madrid - España

P -34: No es "solo una quemadura solar": una fotodermatosis infrecuente en la infancia

Marta Ivars Lleo(1), Margalida Perelló Roig(2), Cristina Benítez Durán(3), Asunción Vicente Villa(1), Carolina Prat Torres(1) y Eulalia Baselga Torres(1) de (1)Dermatología. Hospital Sant Joan de Déu, Barcelona - España, (2)Dermatología. Hospital Universitario Son Llatzer, Palma de Mallorca (Illes Balears) - España y (3)Dermatología. Hospital Universitario Virgen Macarena, Sevilla - España



P -35: Adalimumab en dermatosis inflamatorias del espectro folicular: experiencia en un paciente pediátrico

Ricardo Moreno-Borque(1), Jesús Miguel Oviedo-Escobar(1), Elena Lozano-Martínez(1), Alfredo García Mares(1), Ana Sirgado Martínez(1) y Lucía Campos Muñoz(1) de (1)Servicio de Dermatología. Hospital Universitario Clínico San Carlos, Madrid - España

P -36: Paniculitis linfocítica atípica lobulillar en paciente pediátrico. Un reto diagnóstico

Cecilia Tejero García(1), Carlos Aliste Santos(2), Ana Batalla Cebey(1), Alexandra Regueiro García(3), Daniel González Vilas(1) y Lorena Martínez Leborans(1) de (1)Servicio de Dermatología, (2)Servicio de Anatomía Patológica y (3)Servicio de Pediatría. Complejo Hospitalario Universitario de Santiago de Compostela, Santiago de Compostela (A Coruña) - España

P -37: Ixekizumab: alternativa al tratamiento de la pitiriasis rubra pilaris de debut en la infancia de difícil manejo

Luis Ángel Zamarro Díaz(1), Marina de la Puente Alonso(1), Andrea Fuentes Bellas(1), Verónica Parra Blanco(2), Francisco Arias Lotto(2) y Minia Campos Domínguez(1) de (1)Servicio de Dermatología. Departamento de Dermatología y (2)Servicio de Anatomía Patológica. Hospital General Universitario Gregorio Marañón, Madrid - España

P -38: Cuando la historia clínica no concuerda: el peso de la sospecha dermatológica

Ana del Rocío Gamero Rodríguez(1), Tania Marusia Capusan(1), Arantxa Muñiz de Lucas(1), Iván Rodrigo Díaz(1), M^a Elena Sánchez-Largo Uceda(1) y Javier Alcántara González(1) de (1)Servicio de Dermatología. Hospital Universitario de Torrejón, Torrejón de Ardoz (Madrid) - España

P -39: Buena respuesta a dupilumab de queilitis atópica post-trasplante cardiaco: reporte de un caso

Belén Rodríguez Sánchez(1), Jorge Martín-Nieto González(1), Daniel de Ramón-Rueda(1), Victoria Robles Almazán(1), Andrea Fuentes Bellas(1) y Minia Campos Domínguez(1) de (1)Servicio de Dermatología. Hospital General Universitario Gregorio Marañón, Madrid - España

P -40: Morfea lineal infantil en el hospital Son Llätzer: serie de ocho casos

Bernat Mas Matas(1), Margalida Perelló Roig(1), María Corchero de Luelmo(1), Verónica Fernández Tapia(1), Fernando Terrasa Sagristá(2) y Cristina Nadal Lladó(1) de (1)Dermatología y (2)Anatomía Patológica. Hospital de Son Llätzer, Palma de Mallorca (Illes Balears) - España

P -41: Morfea en coup de sabre y síndrome de Parry-Romberg: ¿manifestaciones de un mismo espectro clínico?

Isabel Gainza Apraiz(1), Laura Blanch Rius(1), Bárbara Lada Colunga(1), Ane Lobato Izagirre(1), Mikel Meruelo Ruano(2) y Rosa María Izu Belloso(1) de (1)Servicio de Dermatología. Hospital Universitario Basurto, Bilbao (Bizkaia) - España y (2)Servicio de Dermatología. Hospital de Mendaro, Mendaro (Gipuzkoa) - España

P -42: Uso de omalizumab en dermatosis eosinofílicas pediátricas: serie de tres casos

Elena Pérez Zafrilla(1), Ángel González García(1), Daniel Blaya Imbernón(1), Malena Finello(1), Laura Giménez Cuenca(1), Alba Nácher Albiach(1), Violeta Zaragoza Ninet(1), Esther Díez Recio(1) y Altea Esteve Martínez(1) de (1)Dermatología. Consorcio Hospital General Universitario, Valencia - España

P -43: Folliculitis eosinofílica: una entidad antigua que sólo mejoró con un tratamiento moderno

Emilia García Rivera(1), Mario Puerta Peña(1), Fátima Tous Romero(1), Alfonso Gotor Rivera(1), Elena Porres López(1) y Sara Isabel Palencia Pérez(1) de (1)Dermatología Médico-Quirúrgica y Venereología. Hospital Universitario 12 de Octubre, Madrid - España

P -44: Edema genital en un niño: cuando la clave está en el punch

Daniel de Ramón Rueda(1), Andrea Fuentes Bellas(1), Carmen Miranda Cid(2), Mar Tolín Hernani(2), Francisco Arias Lotto(3) y Minia Campos Domínguez(1) de (1)Servicio de Dermatología, (2)Servicio de Pediatría y (3)Servicio de Anatomía Patológica. Hospital General Universitario Gregorio Marañón, Madrid - España



P -45: Estudio observacional, longitudinal y prospectivo de dupilumab en pacientes pediátricos con dermatitis atópica en España: Diseño del estudio PROADAP

Eulalia Baselga Torres(1), Montserrat Evole Buselli(2), Cristina Galache Osuna(3), Yolanda Gilaberte Calzada(4), M^a Ángeles Martín Díaz(5), José Bernabeu Wittel(6), José Antonio Llamas Carmona(7), Laura Berbegal(8), Aniza Giacaman(9), Ana Batalla(10), Minia Campos(11), Marcella Markthaler(12), Lucero Noguera-Morel(13), Raúl de Lucas(14), Ana Campos Galán(15) y Esther Roé(16) de (1)Servicio de Dermatología Pediátrica. Hospital Sant Joan de Déu, Barcelona - España, (2)Servicio de Dermatología. Hospital Universitario y Politécnico La Fe, Valencia - España, (3) Servicio de Dermatología. Hospital Universitario Central de Asturias, Oviedo (Asturias) - España, (4)Servicio de Dermatología. Hospital Universitario Miguel Servet, Zaragoza - España, (5)Servicio de Dermatología. Hospital Universitario Infanta Leonor, Madrid - España, (6)Servicio de Dermatología. Hospital Universitario Virgen del Rocío, Sevilla - España, (7)Servicio de Dermatología. Hospital Regional Universitario de Málaga, Málaga - España, (8)Servicio de Dermatología. Hospital General Universitario de Alicante, Alicante - España, (9)Servicio de Dermatología. Hospital Universitari Son Espases, Palma de Mallorca (Illes Balears) - España, (10)Servicio de Dermatología. Complejo Hospitalario Universitario de Santiago de Compostela, Santiago de Compostela (A Coruña) - España, (11)Servicio de Dermatología. Hospital General Universitario Gregorio Marañón, Madrid - España, (12) Servicio de Dermatología. Hospital Universitario de Canarias, San Cristóbal de La Laguna (Santa Cruz de Tenerife) - España, (13)Servicio de Dermatología. Hospital Universitario Niño Jesús, Madrid - España, (14)Servicio de Dermatología. Hospital Universitario La Paz, Madrid - España, (15) Sanofi, Madrid - España y (16)Servicio de Dermatología. Hospital de la Santa Creu i Sant Pau, Barcelona - España

P -46: Manejo individualizado de dos casos de acné fulminans: un reto terapéutico

Juan Carlos Romera Pallarés(1), Manuel Gómez-Olit Pérez(1), Blanca Rebollo Caballero(1), Antonio Peralta Vázquez(1), M^a Encarnación Giménez Cortés(1) y Javier Ruiz Martínez(1) de (1)Dermatología. Hospital General Universitario Reina Sofía, Murcia - España

P -47: Dermatitis atópica en la infancia con presentación en zonas de extensión: a propósito de dos casos clínicos

Paula Blázquez Pérez(1), Ana Isabel Sánchez Moya(1), Javier Moreno-Manzanaro García-Calvillo(1), María José Carrera Hernández(1), Juan José Amorós Oliva(1) y Blas A. Gómez Dorado(2) de (1)Dermatología. Hospital Universitario de Toledo, Toledo - España

P -48: Dermatitis periorificial granulomatosa de la infancia: un reto terapéutico

Emilio Berna Rico(1), Emilio García Mouronte(1), Natalia Cadavid Fernández(2), Jon Uriarte Terán(1), Ana Barquín Ruiz(1) y Bibiana Pérez García(1) de (1)Departamento de Dermatología, Hospital Universitario Ramón y Cajal, Madrid - España y (2)Anatomía Patológica. Hospital Universitario Ramón y Cajal, Madrid - España

P -49: Dermatitis atópica refractaria en paciente con osteogénesis imperfecta tipo I: interacción entre el colágeno I y vías inflamatorias

Elena Naz Villalba(1), Marta Menéndez Sánchez(1), Lucía Martínez Rozas(1), Alejandra Méndez Valdés(1), Sara de Benito Mendieta(1) y José Luis López Esteban(1) de (1)Dermatología. Hospital Universitario Fundación Alcorcón

P -50: Experiencia en tratamiento con tralokinumab en adolescentes con dermatitis atópica moderada-grave

Ainhoa Roca Martiartu(1), Emilio del Río Pena(1), José Luis Galán Sánchez(1), Marta Valdivielso Ramos(1), Cristina Mauleón Fernández(1) y M^a Ángeles Martín Díaz(1) de (1)Servicio de Dermatología. Hospital Universitario Infanta Leonor, Madrid - España

P -51: Dupilumab en práctica clínica real en dermatitis atópica pediátrica: serie de 31 casos

Laura Membrillo Ruiz(1), Laura Padilla España(1), José Francisco Millán Cayetano(1), Lucía Aguilar González(1), Alejandro Claudio Oliva(1) y Mario Linares Barrios(1) de (1)Dermatología. Hospital Universitario Puerta del Mar, Cádiz - España

P -52: Queilitis granulomatosa del labio inferior como manifestación inicial excepcional de enfermedad inflamatoria intestinal

Anna Porta Vilaró(1), Empar Sáez Artacho(2), Aida Lara Moya(1), Antonio Daviu Cofre(1), Rafael Garrido Nevado(1) y Miquel Casals Andreu(1) de (1) Dermatología y (2)Anatomía Patológica. Hospital Universitari Parc Taulí, Sabadell (Barcelona) - España

P -53: Morfea lineal tratada con tofacitinib e injerto graso en paciente pediátrico, a propósito de un caso

Javier Moreno-Manzanaro García-Calvillo(1), Ana Isabel Sánchez Moya(1), Edurne Palacios Weiss(2), Isabel Pastora Granados Bautista(3), Begoña Losada Pinedo(4) y Blas A. Gómez Dorado(1) de (1)Dermatología Médico-Quirúrgica y Venereología, (2)Cirugía Oral y Maxilofacia, (3)Reumatología y (4)Pediatria. Hospital Universitario de Toledo, Toledo - España

P -54: Inhibidores orales de JAK como terapia alternativa en vitíligo generalizado pediátrico resistente a tratamientos convencionales: serie de casos

Andrés Vidal González(1), Sergio López Alcázar(1), Rafael Escudero Tornero(1), Rocío Maseda Pedrero(1), Marta Feito Rodríguez(1) y Raúl de Lucas Laguna(1) de (1)Dermatología. Hospital Universitario La Paz, Madrid - España

P -55: Dupilumab en dermatitis atópica pediátrica: resultados en vida real hasta 2 años

Cristiana Borselli(1), Lucero Noguera Morel(1), Ángela Hernández Martín(1) y Antonio Torrel(1) de (1)Dermatología. Hospital Infantil Universitario Niño Jesús, Madrid - España

P -56: Cuando la piel habla: lesiones mucocutáneas orales y perineales como pista diagnóstica de un caso de enfermedad de Crohn inadvertida

Mariña Dios Guillán(1), Cristina Prego Padín(1), Jesús del Pozo Losada(1), Nieves Martínez Campayo(1), Álvaro González González(1) y Javier Couto García(1) de (1)Servicio de Dermatología. Hospital Abente y Lago, A Coruña - España

P -57: Granuloma anular tras vacunación triple vírica

Valia Patricia Beteta Gorriti(1), Álvaro de Dios Velázquez(2), Ángel Fernández Camporro(1), Eva Miranda Martínez(3), Lucía Palacio Aller(1) y Eloy Rodríguez Díaz(1) de (1)Servicio de Dermatología. Hospital Universitario de Cabueñes, Gijón (Asturias) - España, (2)Servicio de Dermatología. Hospital Universitario Central de Asturias, Oviedo (Asturias) - España y (3)Servicio de Anatomía Patológica. Hospital Universitario de Cabueñes, Gijón (Asturias) - España

P -58: Dermatitis ampollosa lineal por IgA infantil refractaria tratada con dupilumab: reporte de un caso

Sara Pérez-Silguero Jiménez(1), Begoña Echeverría García(1), Cristina Mille Casero(1), Sara Pilar Herrero Ruiz(1), Juncal Ruiz Rivero(1) y Almudena Hernández Núñez(1) de (1)Servicio de Dermatología. Hospital Universitario de Fuenlabrada, Fuenlabrada (Madrid) - España

P -59: Eficacia y seguridad de dupilumab en dermatitis atópica moderada-grave en edad pediátrica: serie de casos en vida real

Blanca Rebollo Caballero(1), M^a Isabel Úbeda Clemente(1), José Francisco Orts Paco(1), Alejandro Botía Paco(1), Javier Ruiz Martínez(1) y Jesús Hernández-Gil Sánchez(1) de (1)Servicio de Dermatología. Hospital General Universitario Reina Sofía, Murcia - España

P -60: Ruxolitinib tópico como coadyuvante en el tratamiento de la dermatomiositis juvenil

Isabel Zapata Martínez(1), Javier Torres Marcos(1), Eva Castillo Castillo(1), Aránzazu Vergara Sánchez(1), María Paloma Arribas Granados(2) y Esther de Eusebio Murillo(1) de (1)Dermatología y (2)Anatomía Patológica. Hospital Universitario de Guadalajara, Guadalajara - España

P -61: Respuesta sostenida al bloqueo de IL-6 en una morfea pansclerótica juvenil refractaria

Álvaro González González(1), Laura Mesa-Álvarez(1), Genaro Graña Gil(2), Rosa María Fernández Torres(1), Mariña Dios Guillán(1) y Jesús del Pozo Losada(1) de (1)Servicio de Dermatología y (2)Servicio de Reumatología. Complejo Hospitalario Universitario A Coruña, A Coruña - España

P -62: Dermatitis herpetiforme urticarial: revisión de la literatura a propósito de un caso

Paola Merlo Gómez(1), Alicia Urbano Bueno(1), Laura Martínez Alcalde(1), Blanca Jiménez del Peso(1), M^a Dolores Vélez Velázquez(2) y Ana Rodríguez-Villa Lario(1) de (1)Servicio de Dermatología y (2)Servicio de Anatomía Patológica. Hospital Universitario Príncipe de Asturias, Alcalá de Henares (Madrid) - España

P -63: Edema facial y de extremidades, lesiones cutáneas lineales, poliadenopatías y masa abdominal en niña de 2 años

Rosa María Ceballos Rodríguez(1), Sara Isabel Palencia Pérez(1), Daniel Falkenhain López(1), Fátima Tous Romero(1), Virginia Velasco Tamariz(1) y José Luis Rodríguez Peralto(2) de (1)Dermatología y (2)Anatomía Patológica. Hospital Universitario 12 de Octubre, Madrid - España



Genodermatosis

P -64: Osteomatosis cutánea primaria, fallo de medro y GNAS

Daniel Virseda González(1), Alma Cervera Albenca(2), Ana Martín Santiago(3), Laura Jiménez Muñoz(4) y Azahara Agudo García(1) de (1) Dermatología Médico-Quirúrgica y Venereología. Hospital Can Misses, Eivissa (Illes Balears) - España, (2)Pediatria. Hospital Can Misses, Eivissa (Illes Balears) - España, (3)Dermatología Médico-Quirúrgica y Venereología. Hospital Universitari Son Espases, Palma de Mallorca (Illes Balears) -España y (4)Unidad de Diagnóstico Molecular y Genética Clínica. Hospital Universitari Son Espases, Palma de Mallorca (Illes Balears) - España

P -65: Nevus sebáceo extenso: implicaciones cosméticas. Posible síndrome de Schimmelpenning

Lucía Campos Muñoz(1), David Llanos Pérez(2), Carmen Soto Beauregard(3), Elena Lozano Martínez(1), Claudia Sarró Fuente(1) y Eduardo López Bran(1) de (1)Servicio Dermatología, (2)Servicio Radiología y (3)Servicio Cirugía Pediátrica. Hospital Clínico San Carlos, Madrid - España

P -66: Paquidermoperiostosis: tras la pista de acropaquias en dos hermanas

Enrique Rodríguez Lomba(1), Paloma García Piqueras(1), Ana Serrano Ordóñez(1), C. Ana Villanueva Álvarez-Santullano(1), Julia Suárez González (2) y Minia Campos Domínguez(1) de (1)Dermatología y Venereología y (2)Unidad de Genómica. Hospital General Universitario Gregorio Marañón, Madrid - España

P -67: Queratodermia palmoplantar familiar asociada a mutación en KRT1: caso clínico y revisión según la nueva clasificación de los trastornos de diferenciación epidérmica palmoplantar (pEDDs)

Ana García Mayor(1), Carlos Gómez Calatayud(1), Lluís Dols Casanova(1), Noelia Jara Rico(1), María Niveiro de Jaime(1) y Laura Berbegal de Gracia(1) de (1)Departamento de Dermatología, Hospital General Universitario de Alicante, Alicante - España

P -68: Nevus epidérmico segmentario con mutación en FGFR3 asociado a trastorno del espectro autista

Jorge Martín-Nieto González(1), Daniel de Ramón-Rueda(1), Belén Rodríguez Sánchez(1), Verónica Parra Blanco(2), Julia Suárez González(3) y Minia Campos Domínguez(1) de (1)Servicio de Dermatología, (2)Servicio de Anatomía Patológica y (3)Unidad de Genómica. Hospital General Universitario Gregorio Marañón, Madrid - España

P -69: Síndrome de Bart: epidermolísis ampollosa juntural por mutación en COL17A1 asociada a aplasia cutis congénita

Israel Pérez-López(1), Marta Cebolla-Verdugo(1), José Molina-Espinosa(1), Laura Linares González(1) y Ricardo Ruiz-Villaverde(1) de (1) Dermatología. Hospital Clínico Universitario San Cecilio, Granada - España

P -70: Reacción cutánea a selumetinib en paciente con neurofibromatosis tipo 1: reporte de un caso

Elena Lozano Martínez(1), Lucía Campos Muñoz(1), Ana Sirgado Martínez(1), Carmen Carranza Romero(1), Ricardo Moreno Borque(1) y Eduardo López Bran(1) de (1)Servicio de Dermatología. Hospital Clínico San Carlos, Madrid - España

P -71: Cuando la piel con escamas revela el diagnóstico: trastorno de diferenciación epidérmica asociado a STS identificado a partir de un caso índice

Lucía Martínez Rozas(1), Alejandra Méndez Valdés(1), Sara De Benito Mendieta(1), Gemma María Jumilla Martínez(1), Elena Naz Villalba(1) y José Luis López Estebanz(1) de (1)Dermatología. Hospital Universitario Fundación Alcorcón, Alcorcón (Madrid) - España

P -72: Síndrome uña patela

Diego García Silvera(1), José González Rodríguez(1), Elsa Benítez García(1), Borja León Vargas(1), Estela García Peris(1) y José Suárez Hernández (1) de (1)Servicio de Dermatología y Venereología. Hospital Universitario Nuestra Señora de Candelaria, Santa Cruz de Tenerife - España

P -73: Nueva mutación patogénica en el gen COL7A1 da lugar a epidermolísis ampollosa distrófica autosómica dominante leve con tendencia a la autocuración

Julia Clavijo Herrera(1), María Teresa Monserrat García(2), Francisco Vizcaíno Borrero(3), José Bernabeu Wittel(2) y José Juan Pereyra Rodríguez(2) de (1)Servicio de Dermatología y Venereología. Hospital Universitario Ntra. Sra. de Valme, Sevilla - España, (2)Servicio de Dermatología y Venereología. Hospital Universitario Virgen del Rocío, Sevilla - España y (3)Servicio de Dermatología y Venereología. Hospital Universitario Virgen Macarena, Sevilla - España



P -74: Displasia ectodérmica hidrótica o síndrome de Clouston

Pedro Martínez Arredondo(1), Ángela del Espino Navarro Gilabert(1), Julia Clavijo Herrera(1), José Martín Murciano López(1), M^a Luisa Martínez Barranca(1) y Amalia Pérez Gil(1) de (1)UGC Dermatología Médico – Quirúrgica y Venereología. Hospital Universitario Ntra. Sra. de Valme, Sevilla - España

P -75: Que un resultado negativo no enmascare el diagnóstico clínico: esclerosis tuberosa en mosaico

Raquel Horcajo Ortega(1), Alba Bergaz Alonso(1), Marina de la Puente Alonso(1), Francisco Arias(2), Julia Suárez González(3) y Minia Campos Domínguez(1) de (1)Departamento de Dermatología, (2)Anatomía Patológica y (3)Unidad de Genómica. Hospital General Universitario Gregorio Marañón, Madrid - España

P -76: Lesiones que hablan: tricodiscomas y fibrofolículos en paciente pediátrico con síndrome de Birt-Hogg-Dubé

Carmen Ruiz Iglesias(1), Antonio Pereira González(1), Eduvigis Toro Blanco(1), Isabel M^a Rodríguez Nevado(1), Pablo Eulalio Ruiz Iglesias(2) y Alejandro Rubio Fernández(2) de (1)Servicio de Dermatología y (2)Servicio de Anatomía Patológica. Complejo Hospitalario Universitario de Badajoz, Badajoz - España

P -77: Manifestaciones precoces de la proteinosis lipoidea: un nuevo caso con variante patogénica inédita en ECM1

Miguel Mansilla-Polo(1), Daniel Martín-Torregrosa(1), Margarita Llavador-Ros(2), Francisco Martínez-Castellano(3) y Montserrat Évole-Buselli(1) de (1)Dermatología, (2)Anatomía Patológica y (3)Genética. Hospital Universitario y Politécnico La Fe, Valencia - España

P -78: Ictiosis laminar: a propósito de un caso

Yomara Indira Morant García(1), María del Mar Tapias Terré(1), Miquel Piñol Ribas(2), Ricard López Ortega(3), María Jaria Lansac(1) y Xavier Soria Gili(1) de (1)Dermatología, (2)Anatomía Patológica y (3)Unidad de Genética. Laboratorio de Análisis Clínicos. Hospital Universitari Arnau de Vilanova, Lleida - España

P -79: Poroqueratosis lineal: presentación de un caso

Alicia Urbano Bueno(1), Ana Rodríguez-Villa Lario(1), Paola Merlo Gómez(1), Carolina D'angelo Giussani(2), Laura Martínez Alcalde(1) y Elena Lucía Pinto Pulido(1) de (1)Dermatología y (2)Anatomía Patológica. Hospital Universitario Príncipe de Asturias, Alcalá de Henares (Madrid) - España

P -80: Nevo de Becker folicular: una variante rara del nevo de Becker

Oriol Corral Magaña(1), Alba Álvarez Abella(1), Xavier Tarroch Sarasa(2), Lidia García Colmenero(1), Emili Masferrer i Niubò(1) y Francesca Corella Vicente(1) de (1)Dermatología y (2)Anatomía Patológica. Hospital Universitari Mútua Terrassa, Terrassa (Barcelona) - España

P -81: La piel como clave en el diagnóstico del síndrome de Noonan con múltiples lentigos

Emma Romeo-Iglesias(1), Carmen Couselo-Rodríguez(1), Guillermo López-González(1), Victoria Martínez-Sernández(1), Javier Domínguez-Cid(1) y Laura Salgado-Boquete(1) de (1)Dermatología y Venereología. Complejo Hospitalario Universitario de Pontevedra, Pontevedra - España

P -82: Superposición de manchas café con leche sobre mancha mongólica con fenómeno halo-like

Marta Folcrá González(1), Abraham Santa Cruz Martín(1), Noelia García Muñoz(1), Carolina Garrido Gutiérrez(1), Cristina Rubio Flores(1) y Olivia López-Barrantes González(1) de (1)Dermatología. Hospital Universitario Infanta Sofía, San Sebastián de los Reyes (Madrid) - España

P -83: Eficacia de dupilumab en el prurito refractario asociado a neurofibromatosis tipo 1

Rebeca Martín Velasco(1), Helena Iznardo Ruiz(1), Lluís Puig Sanz(1) y Esther Roé Crespo(1) de (1)Dermatología. Hospital de la Santa Creu i Sant Pau, Barcelona - España

P -84: Síndrome de Gorlin pediátrico: una serie de 4 casos

Andrea Monedero de la Orden(1), José Antonio Llamas Carmona(1), Eduardo López Vera(1), Francisco Javier del Boz González(1), Elisabeth Gómez Moyano(1) y Alejandro Arroyo Córdoba(2) de (1)Dermatología. Hospital Regional Universitario de Málaga, Málaga - España y (2)Dermatología. Hospital Regional Universitario Carlos Haya, Málaga - España



P -85: Hamartomas retinianos como primera manifestación de la neurofibromatosis tipo 2: importancia del hallazgo dermatológico en el diagnóstico

Jone López Martínez(1), Amaia Barrutia Etxebarria(1), Sonia Heras González(1), Vanesa Fatsini Blanch(1), Zuriñe Martínez de Lagrán Álvarez de Arcaya(1) y Ricardo González Pérez(1) de (1)Departamento de Dermatología Médico-Quirúrgica y Venereología. Hospital Universitario Araba, Vitoria-Gasteiz (Álava) - España

P -86: Del control tumoral a la toxicidad cutánea: la otra cara del selumetinib

Carlos Gómez Calatayud(1), Ana García Mayor(1), Nalia Domínguez Lirón(1), Lluís Dols Casanova(1), María Tasso Cereceda(2) y Laura Berbegal de Gracia(1) de (1)Departamento de Dermatología. Hospital General Universitario Dr. Balmis. ISABIAL, Alicante - España y (2)Oncología Infantil. Hospital General Universitario Dr. Balmis. ISABIAL, Alicante - España

Infecciones

P -87: Condilomas perianales en paciente pediátrico

Ignacio Serrano Aguilar(1), Belén Argüello Marcos(1), Javier Vilela Martín(1), Ainhoa Roca Martiartu(1), Emilio del Río Pena(1) y M^a Ángeles Martín Díaz(1) de (1)Servicio de Dermatología. Hospital Universitario Infanta Leonor, Madrid - España

P -88: Fascitis necrotizante monomicrobiana por pseudomonas aeruginosa en paciente con leucemia linfoblástica aguda

Francisco Antonio Vergara Barria(1), José Ángel Amat Sánchez(1), Rafael Escudero Tornero(1), Raúl de Lucas Laguna(1) y Marta Feito Rodríguez(1) de (1)Dermatología. Hospital Universitario La Paz, Madrid - España

P -89: Erupción mucocutánea infecciosa reactiva. Presentación de un caso con afectación extrapulmonar de mycoplasma pneumoniae

Carmen Carranza Romero(1), Elena Lozano Martínez(1), Lucía Campos Muñoz(1), Alfredo García Mares(1), Jesús Oviedo Escobar(1) y Eduardo López Bran(1) de (1)Servicio de Dermatología. Hospital Clínico San Carlos, Madrid - España

P -90: Mucositis grave en un paciente pediátrico

Belén Romero Jiménez(1), Diego Hernández de Jesús(1), Catalina Axpe Gil(1), María Jesús Barros Eyzaguirre(1), Jialing Wu Chen(1) y Daniel Molina Lamela(1) de (1)Servicio de Dermatología. Hospital Severo Ochoa, Leganés (Madrid) - España

P -91: Las apariencias engañan

Javier Lara Trigo(1), Trinidad Repiso Montero(1), Aina Estany Bécares(1) y Vicente García-Patos Briones(1) de (1)Dermatología. Hospital Universitari Vall d'Hebrón, Barcelona - España

P -92: Pápulas plantares en un lactante: escabiosis del lactante

Alejandro Javier Castillo Botero(1), Lucía García Almazán(1), Marina Torrent García(1), José Sánchez Sánchez(1), Francisco Blasco Torres(1) y Celia Campoy Carreño(1) de (1)Dermatología. C.H. Universitario Santa María del Rosell - Santa Lucía, Cartagena (Murcia) - España

Neoplasias

P -93: Una úlcera con diagnóstico inesperado: linfoma anaplásico de células grandes en una paciente pediátrica

Belén Argüello Marcos(1), Soledad Alonso García(2), Emilio del Río Pena(1), Ainhoa Roca Martiartu(1), Eva Balbín Carrero(1) y M^a Ángeles Martín Díaz(1) de (1)Dermatología y (2)Anatomía Patológica. Hospital Infanta Leonor, Madrid - España

P -94: Placa alopecica congénita en cuero cabelludo: cuando la histología marca la diferencia

Marina de la Puente Alonso(1), Luis Ángel Zamarro Díaz(1), Jorge Martín-Nieto González(1), Verónica Parra Blanco(2), Francisco Arias Lotto(2) y Minia Campos Domínguez(1) de (1)Servicio de Dermatología y (2)Servicio de Anatomía Patológica. Hospital General Universitario Gregorio Marañón, Madrid - España



P -95: Nevus de Spitz pediátricos: limitaciones diagnósticas de la dermatoscopia y la microscopía confocal en dos casos

Claudia Sarró-Fuente(1), Elena González Guerra(1), Lucía Campos Muñoz(1), Ana Sirgado Martínez(1), Elena Lozano Martínez(1) y Eduardo López Bran(1) de (1)Dermatología. Hospital Clínico San Carlos, Madrid - España

P -96: Variante infrecuente de papulosis linfomatoide en la infancia

Alberto García García(1), José María Villa González(1), Verónica Velasco Benito(2), Elvira Acebo Mariñas(1), Patricia Andrés Ibarrola(1) y M^a Rosario González Hermosa(1) de (1)Dermatología y (2)Anatomía Patológica. Hospital de Cruces, Vizcaya (Bizkaia) - España

P -97: Reticulohistiocitosis congénita autoinvolutiva (Enfermedad de Hashimoto-Pritzker): reporte de un caso

Daniel Blaya Imbernón(1), Malena Finello(1), Ángel González García(1), Elena Pérez Zafrilla(1), Esther Díez Recio(1) y Altea Esteve Martínez(1) de (1)Servicio de Dermatología. Consorcio Hospital General Universitario, Valencia - España

P -98: Melanocitoma de Spitz atípico

Aida Lara-Moya(1), Anna Porta-Vilaró(1), Antonio Daviu-Cofre(1), Rafael Garrido-Nevado(1), Empar Sáez Artacho(2) y Miquel Casals-Andreu(3) de (1) Departamento de Dermatología. Parc Taulí Hospital Universitari. Institut d'Investigació i Innovació Par Taulí (I3PT-CERCA). Universitat Autònoma de Barcelona, Sabadell (Barcelona) - España, (2)Departamento de Anatomía Patológica. Parc Taulí Hospital Universitari. Institut d'Investigació i Innovació Par Taulí (I3PT-CERCA). Universitat Autònoma de Barcelona, Sabadell (Barcelona) - España y (3)Departamento de Dermatología. Parc Taulí Hospital Universitari. Institut d'Investigació i Innovació Par Taulí (I3PT-CERCA). Universitat Autònoma de Barcelona, Sabadell (Barcelona) - España

P -99: Xantogranuloma juvenil sistémico: seguimiento durante más de dos décadas

Marcel Zurita García(1), Sergi Pujadas Vila(1), Berta Ferrer Fàbrega(2), Élda Vázquez Méndez(3), Trinidad Repiso Montero(1) y Vicente García-Patos Briones(1) de (1)Dermatología, (2)Anatomía Patológica y (3)Radiología Pediátrica. Hospital Universitario Vall d'Hebrón, Barcelona - España

P -100: De la clínica al gen: nevus de Spitz agminado impulsado por fusión ROS1. Caracterización molecular, correlación clínica y relevancia terapéutica

José Ángel Amat Sánchez(1), Marta Feito Rodríguez(1), Andrés Vidal González(1), Rafael Escudero Tornero(1), Francisco Antonio Vergara Barriá(1) y Raúl de Lucas Laguna(1) de (1)Servicio de Dermatología Pediátrica. Departamento de Dermatología, Hospital Universitario La Paz, Madrid - España

P -101: Nevus de Spitz agminado eruptivo en una paciente adolescente

María Ayguasanosa Ávila(1), Natàlia Castrejón de Anta(2), Lúcia Alòs Hernández(2), Nadia Karin Vega Almendra(1), Maribel Iglesias Sancho(3) y Cristina Carrera Álvarez(1) de (1)Servicio de Dermatología. Hospital Clínic, Barcelona - España, (2)Servicio de Anatomía Patológica. Hospital Clínic, Barcelona - España y (3)Servicio de Dermatología. Hospital Sagrat Cor, Barcelona - España

P -102: Tumoración subungueal en una adolescente

José Manuel Sánchez Sánchez(1), Lucía García Almazán(1), Alejandro Javier Castillo Botero(1), Marina Torrent García(1), Francisco Blasco Torres(1) y Celia Campoy Carreño(1) de (1)Servicio de Dermatología. C.H. Universitario Santa María del Rosell - Santa Lucía, Cartagena (Murcia) - España

P -103: Neurotequeoma celular facial pediátrico: más que una simple pápula

Elia Lizeth Díaz Torres(1), Andrea San José Rodríguez(1), Gabriel Rodríguez Vega(1), Diana Islas Norris(1), Pablo Miguel Bueno Ortiz(1) y Laura Rodríguez Lago(1) de (1)Dermatología. Complejo Hospitalario Universitario Insular Materno-Infantil, Las Palmas de Gran Canaria (Las Palmas) -España

P -104: Nevo de Spitz agminado facial: presentación de dos casos

Aina Estany Bécares(1), Trinidad Repiso Montero(1), Javier Lara Trigo(1), Jordi Mollet Sánchez(1), Berta Ferrer Fàbrega(2) y Vicente García-Patos Briones(1) de (1)Dermatología y (2)Anatomía Patológica. Hospital Universitari Vall d'Hebrón, Barcelona - España

P -105: Tumor melanocítico cutáneo congénito con translocación CRTC1::TRIM11: a propósito de un caso

Javier Torres Marcos(1), Isabel Zapata Martínez(1), Eva Castillo Castillo(1), Aránzazu Vergara Sánchez(1), María Paloma Arribas Granados(2) y Esther de Eusebio Murillo(1) de (1)Dermatología y (2)Anatomía Patológica. Hospital Universitario de Guadalajara, Guadalajara - España



P -106: Infiltración cutánea como expresión de síndrome linfoproliferativo autoinmune (ALPS): a propósito de un caso

Celia María Bravo García(1), Laura Padilla España(1), José Francisco Millán Cayetano(1), Lucía Aguilar González(1), Alejandro Claudio Oliva(1) y Mario Linares Barrios(1) de (1)Servicio de Dermatología y Venereología. Hospital Universitario Puerta del Mar, Cádiz - España

P -107: Tumor spitzoide atípico en edad infantil

Andrea Sánchez Moreno(1), Laura Padilla España(1), Daniel Carrasco Fernández(2), José Francisco Millán Cayetano(1), Alejandro Claudio Oliva(1) y Mario Linares Barrios(1) de (1)Servicio de Dermatología y (2)Servicio de Anatomía Patológica. Hospital Universitario Puerta del Mar, Cádiz - España

Otros

P -108: Lipomatosis facial bilateral e hiperpigmentación en paciente adolescente con malformaciones craneofaciales asociadas: descripción de un posible mosaicismo del espectro PIK3CA/AKT1

Elia Boza Villar(1), Antonio Zamora Ruiz(1), Pedro Navarro Guillamón(1), Rosa Castillo Muñoz(1), Jorge Alonso Suárez Pérez(1) y Enrique Herrera Acosta(1) de (1)Departamento de Dermatología, Hospital Universitario Virgen de la Victoria, Málaga - España

P -109: Lesiones por extravasación en pacientes pediátricos: 5 casos

Almudena Hernández Núñez(1), Sara Pilar Herrero Ruiz(1), Sara Pérez-Silguero Jiménez(1), Cristina Mille Casero(1), Eduardo Esteban Garrido(1) y Begoña Echeverría García(1) de (1)Dermatología. Hospital Universitario de Fuenlabrada, Fuenlabrada (Madrid) - España

P -110: Hiperpigmentación palmar en el recreo, siguiendo las mil huellas

María Jesús Sarrionandia Uribelarra(1), Oihane Garmendia Zabaleta(2) y Irene Loizate Sarrionandia(3) de (1)Pediatria. Centro de Salud de Zelaieta, Abadiño (Bizkaia) - España, (2)Pediatria. Centro de Salud de Matiena, Abadiño (Bizkaia) - España y (3)Dermatología. Hospital Universitario Nuestra Señora de Candelaria, Santa Cruz de Tenerife - España

P -111: Clasificación de una cohorte pediátrica de mastocitosis cutánea según la propuesta de Torrelo et al. (BJD 2025)

Alicia Bascuñana Mendoza(1), José Manuel Azaña Defez(1), María Encarnación Gómez Sánchez(1), María Luisa Martínez Martínez(2) y María Encarnación Alfaro Martínez(1) de (1)Dermatología. Complejo Hospitalario Universitario de Albacete, Albacete - España y (2)Complejo Hospitalario Universitario de Albacete, Albacete - España

P -112: Pápula blanca en pabellon auricular

Fernando Millán Parrilla(1), Esther Quecedo Estébanez(1), Laura A. Galeano Paniagua(2), Alba Llorens López(1), Nuria Piquer Prades(1) y Virginia Pont Sanjuan(1) de (1)Servicio de Dermatología y (2)Servicio de Anatomía Patológica Hospital Arnau de Vilanova, Valencia - España

P -113: Efectos minerales y óseos asociados al uso de pulsos de dexametasona en alopecia areata: a propósito de dos casos

Bárbara Lada Colunga(1), Laura Blanch Rius(1), Isabel Gainza Apraiz(1), Irene Arévalo Ortega(1) y Rosa María Izu Beloso(1) de (1)Dermatología. Hospital Universitario Basurto, Bilbao (Bizkaia) - España

P -114: Escuelas de atopia en el Hospital Universitario Sanitas La Moraleja: "Impacto en la comprensión de los padres sobre la dermatitis atópica"

Cristina Villegas Fernandez(1), Isabel Burón Álvarez(1), Virginia Melgar Molero(1) y María Ángeles Álvarez López(1) de (1)Dermatología. Hospital Sanitas La Moraleja, Madrid - España

P -115: PENS: un nuevo caso de presentación familiar

Carmen Cánovas Seva(1), Cecilia Buján Bonino(1), Ana Batalla Cebey(1), Carlos Aliste Santos(2), Igor Vázquez Osorio(1) y Lorena Martínez Leborans(1) de (1)Dermatología y (2)Anatomía Patológica. Complejo Hospitalario Universitario de Santiago de Compostela, Santiago de Compostela (A Coruña) - España

P -116: Hallazgos ecográficos de la paquidermodactilia: presentación de dos casos clínicos en varones adolescentes

Mariona Pintiado i Gámez(1), Mónica Quintana Codina(1), Maribel Iglesias Sancho(1), Sonia Romero Romero(1) y Montserrat Salleras Redonnet(1) de (1)Servicio de Dermatología. Hospital Universitari Sagrat Cor, Grupo Hospitalario Quirónsalud, Barcelona - España



P -117: Lipoatrofia anular de los tobillos: particularidades clínicas y termográficas

María Elena Cornax Martín(1), José Luis Alejo Fernández Baillo(2), Eduardo López Vera(3), Alejandro Arroyo Córdoba(1), José Antonio Llamas Carmona(1) y Francisco Javier del Boz González(1) de (1)Dermatología. Hospital Regional Universitario de Málaga, Málaga - España, (2) Dermatología. Hospital Universitario 12 de Octubre, Madrid - España y (3)Dermatología. Fundación Jiménez Díaz, Madrid - España

P -118: Lesión necrótica dolorosa en zona genital

Lucía Pinto Pulido(1), Luis Blasco Santana(2), María del Henar Souto Romero(3) y Ángela Hernández Martín(4) de (1)Dermatología. Hospital Universitario Príncipe de Asturias, Alcalá de Henares (Madrid) - España, (2)Anatomía Patológica. Hospital Infantil Universitario Niño Jesús, Madrid - España, (3)Cirugía Pediátrica. Hospital Infantil Universitario Niño Jesús, Madrid - España y (4)Dermatología. Hospital Infantil Universitario Niño Jesús, Madrid - España

P -119: Eritema multiforme mayor catamenial

Gemma María Jumilla Martínez(1), Isabel Domínguez Romero(2), Antonio Torrelo Fernández(3), Isabel Colmenero Blanco(4) y Lucero Noguera Morel (3) de (1)Dermatología. Hospital Universitario Fundación Alcorcón, Alcorcón (Madrid) - España, (2)Alergología. Hospital Infantil Universitario Niño Jesús, Madrid - España, (3)Dermatología. Hospital Infantil Universitario Niño Jesús, Madrid - España y (4)Anatomía Patológica. Hospital Infantil Universitario Niño Jesús, Madrid - España

P -120: Diagnósticos ocultos detrás de las úlceras perianales: a propósito de dos casos

María Estrella Cobos Bonilla(1), María Trujillo Uribe Echevarría(2), María Colmenero Sendra(1), David López Martín(2), Rafael Fúnez Liebana(3) y Magdalena de Troya Martín(1) de (1)Servicio de Dermatología y Venereología, (2)Servicio de Pediatría y (3)Servicio de Anatomía Patológica. Hospital Universitario Costa del Sol, Marbella (Málaga) - España

P -121: Vacunas y pústulas: un raro caso de PEGA pediátrica

Sergio López Alcázar(1), Andrés Vidal González(1), Mario Dávila Panzano(1), José Ángel Amat Sánchez(1), María José Beato Merino(2) y Marta Feito Rodríguez(1) de (1)Dermatología y (2)Anatomía Patológica. Hospital Universitario La Paz, Madrid - España

P -122: Histiocitosis cefálica benigna

Nuria Latorre Martínez(1), Sebastián Ortiz de la Reina(2), Antonio Martínez Torres(1) y Irene Latour Álvarez(1) de (1)Dermatología y (2)Anatomía Patológica. Hospital Universitario Vinalopó, Elche (Alicante) - España

P -123: El reto en la piel negra

Carmen Miguélez Sánchez(1), Miguel Quetglas Valenzuela(1), Daniel Javier Sánchez Báez(1), Asier Viciano Tarife(1) y María del Mar Pestana Eliche(1) de (1)Dermatología. Hospital Universitario de Canarias, San Cristóbal de La Laguna (Santa Cruz de Tenerife) - España

Terapéutica

P -124: Queratodermia palmoplantar refractaria con buena respuesta a fórmula magistral de simvastatina y colesterol

Guillermo Pérez Limousin(1), Asunción Vicente Villa(2), Claudia Guilarte-Cadavide(3), Carolina Prat Torres(2), Josep Riera Monroig(3) y Eulalia Baselga Torres(2) de (1)Servei de Dermatologia. Hospital Universitari Germans Trias i Pujol, Universitat Autònoma de Barcelona, Badalona (Barcelona) - España, (2)Servei de Dermatologia Pediàtrica. Hospital Sant Joan de Déu, Barcelona - España y (3)Servei de Dermatologia. Hospital Clínic, Barcelona - España

P -125: Experiencia multicéntrica con Oleogel-S10 en pacientes con epidermólisis bullosa: impacto en la cicatrización y la carga asistencial

Claudia Guilarte Cadavide(1), Josep Riera Monroig(2), Silvia Ricart Campos(3), Carolina Prat Torres(1), Eulalia Baselga Torres(1) y Asunción Vicente Villa(1) de (1)Dermatología. Hospital Sant Joan de Déu, Barcelona - España, (2)Dermatología. Hospital Clínic, Barcelona - España y (3)Pediatría. Hospital Sant Joan de Déu, Barcelona - España

P -126: Ruxolitinib tópico: una nueva opción terapéutica segura y eficaz para el vitiligo en la edad pediátrica

Claudia Guilarte Cadavide(1), Asunción Vicente Villa(1), Carolina Prat Torres(1), Marta Ivars Lleo(1) y Eulalia Baselga Torres(1) de (1)Dermatología. Hospital Sant Joan de Déu, Barcelona - España

P -127: Milia facial eruptiva en tratamiento con isotretinoína

Ángel Fernández Camporro(1), Elias Alejandro Albarrán Coria(1), Teresa González de las Heras(1), Elena Sánchez Romero(1) y Claudia Alvargonzález Fernández(1) de (1)Servicio de Dermatología. Hospital Universitario de Cabueñes, Gijón (Asturias) - España

P -128: Síndrome de Cushing iatrogénico en un paciente pediátrico con dermatitis atópica: implicaciones clínicas y relevancia del manejo terapéutico adecuado

María Cotarelo Hernández(1), Ana Isabel Sánchez Moya(1), Paula Blázquez Pérez(1), Javier Moreno-Manzanaro García-Calvillo(1), María José Carrera Hernández(1) y Blas A. Gómez Dorado(1) de (1)Dermatología. Hospital Universitario de Toledo, Toledo - España

P -129: Anifrolumab como tratamiento de calcinosis refractaria en dermatomiositis juvenil

Tania Marusia Capusan(1), Luis Sala Icardo(2), Ana del Rocío Gamero Rodríguez(1), Iván Rodrigo Díaz(1), Silvia Abelenda Marquina(1) y Javier Alcántara González(1) de (1)Dermatología y (2)Reumatología. Hospital Universitario de Torrejón, Torrejón de Ardoz (Madrid) - España

P -130: ¿Un nuevo horizonte en prurigo crónico nodular pediátrico? Estudio multicéntrico en práctica clínica real del tratamiento con dupilumab

Asunción Vicente Villa(1), Miquel Casals Andreu(2), Francisco Javier Melgosa Ramos(3), Cristina Gómez Fernández(4), Elena López Negrete(5) y Eulalia Baselga Torres(6) de (1)Dermatología. Hospital Sant Joan de Déu, Barcelona - España, (2)Dermatología. Hospital Universitari Parc Taulí, Sabadell (Barcelona) - España, (3)Dermatología. Peset, Valencia - España, (4)Dermatología. Hospital Universitario Marqués de Valdecilla, Santander (Cantabria) - España, (5)Dermatología. Hospital Universitario Puerta de Hierro, Majadahonda (Madrid) - España y (6)Dermatología. Sant Joan de Deu, Esplugues de Llobregat (Barcelona) - España

P -131: Protocolo del ensayo clínico TRANS-GROW: estudio de efectividad y seguridad de minoxidil oral en adolescentes transgénero como tratamiento de la barba

Daniel Ramos Rodríguez(1), Alicia Pérez Bustillo(2), Alejandro Sánchez Herrero(2), Patricia Cabrera García(3), Emilia Gómez Hoyos(4) y María Arteaga Henríquez(1) de (1)Servicio de Dermatología. Universidad de La Laguna. Hospital Universitario de Canarias, San Cristóbal de La Laguna (Santa Cruz de Tenerife) - España, (2)Servicio de Dermatología. Hospital Clínico Universitario de Valladolid, Valladolid - España, (3)Servicio de Endocrinología y Nutrición. Hospital Universitario de Canarias, San Cristóbal de La Laguna (Santa Cruz de Tenerife) - España y (4)Servicio de Endocrinología y Nutrición. Hospital Clínico Universitario de Valladolid, Valladolid - España

P -132: Dupilumab como opción terapéutica en EICR cutánea esclerodermiforme refractaria: primer caso pediátrico

Fabià Torres Betato(1), Helena Iznardo Ruiz(1), Iván López Torija(2), Rebeca Martín Velasco(1), Felipe Peirano(1) y Esther Roé Crespo(1) de (1)Dermatología y (2)Pediatria. Hospital de la Santa Creu i Sant Pau, Barcelona - España

P -133: Fototerapia UVA1 como tratamiento adyuvante en morfea infantil refractaria. Serie de tres casos

José Molina Espinosa(1), Laura Linares González(1), Marta Cebolla Verdugo(1), Daniel Robles Murcia(1), Diego Gallego García(1) y Israel Pérez López(1) de (1)Servicio de Dermatología. Hospital Universitario Clínico San Cecilio, Granada - España

Trastornos de la pigmentación**P -134: Melanosis neurocutánea: presentación de un caso clínico y revisión del enfoque diagnóstico**

Amaia Barrutia Etxebarria(1), Jone López Martínez(1), Mathilde Christine Ramírez Cassagne(1), Lucía Carnero González(1), Sofía Goula Fernández(1) y Ricardo González Pérez(1) de (1)Servicio de Dermatología. Hospital Universitario Araba, Vitoria-Gasteiz (Álava) - España

P -135: Amiloidosis cutis discrómica: a propósito de un caso

Nidia Planella Fontanillas(1), Roger Rovira López(2), Álvaro March Rodríguez(1), Pau Forte Genescà(1), Andrea Ciudad Moro(1) y Ramón M. Pujol Vallverdú(1) de (1)Dermatología. Hospital del Mar, Barcelona - España y (2)Dermatología. Hospital Universitario Joan XXIII, Tarragona - España

P -136: Pigmentación de las papilas fungiformes linguales: un hallazgo pediátrico que desvela una herencia familiar inadvertida

Abraham Santa Cruz Martín(1), Marta Folcrá González(1), Noelia García Muñoz(1), Alberto Sáez Vicente(1), Cristina Rubio Flores(1) y Olivia López-Barrantes González(1) de (1)Dermatología. Hospital Universitario Infanta Sofía, San Sebastián de los Reyes (Madrid) - España



Reunión del Grupo Español de Dermatología Pediátrica



P -137: Tumoraciones en mucosa anogenital en población pediátrica en Malawi: una patología que no debemos olvidar

Luis Jiménez Briones(1), Gloria de la Vega Calvo Moreno(2), Eva Navarro Lara(3), Verónica García Artiaga(4), Marta Utrera Busquets(5) y Gisela Hebe Petiti(6) de (1)Servicio de Dermatología. Hospital General Universitario Gregorio Marañón, Madrid - España, (2)Servicio de Dermatología. Hospital Regional Universitario de Málaga, Málaga - España, (3)Farmacia Lara, Almería - España, (4)Servicio de Microbiología. Hospital Universitario de La Princesa, Madrid - España, (5)Servicio de Dermatología. Hospital Infanta Elena, Huelva - España y (6)Servicio de Dermatología. Hospital Moisès Broggi, Barcelona - España



Reunión del Grupo Español de Dermatología Pediátrica

TENERIFE | 30 y 31 de enero de 2026



SECRETARÍA TÉCNICA CONGRESOS AEDV
Academia Española de Dermatología y Venereología
C/ Ferraz, 100 - 1º Izq. 28008 Madrid
Telf. 902 102 976
info@congresoaedv.org
Secretaría gestionada por Cyex Congress Services